

GORDELROOS GEVALLE STUDIE

K O M P E T I S I E

'n Vyftienjarige meisie is met panado tweemaal per dag en Zovirax 800mg 5 keer per dag vir 7 dae behandel. Daar is Mercurochrome oor die letsels gevef.

Sy het erge pyn gehad in die T8 distribusie soos in die fotos wat aangeheg is. Die vel was ook baie sensitief vir die klere.

Sy het die nag van 15/2/93 baie sleg geslaap agv die ongemak van die letsels. Nadat sy op Zovirax geplaas is, was sy meer rustig en het sy goed geslaap.

Dit het 6 dae geneem voordat nuwe letsels ophou vorm het.

Sy het erge pyn gehad voordat sy met Zovirax begin het, maar drie dae daarna het sy skool toe gegaan.

Sy was naargedurende die eerste 24 uur op behandeling met Zovirax.

Die belangrikste aanmerking van die pasiënt se ouers was die prys van Zovirax.

Dr AE van Gruenen

Posbus 36

Joubertina

6410



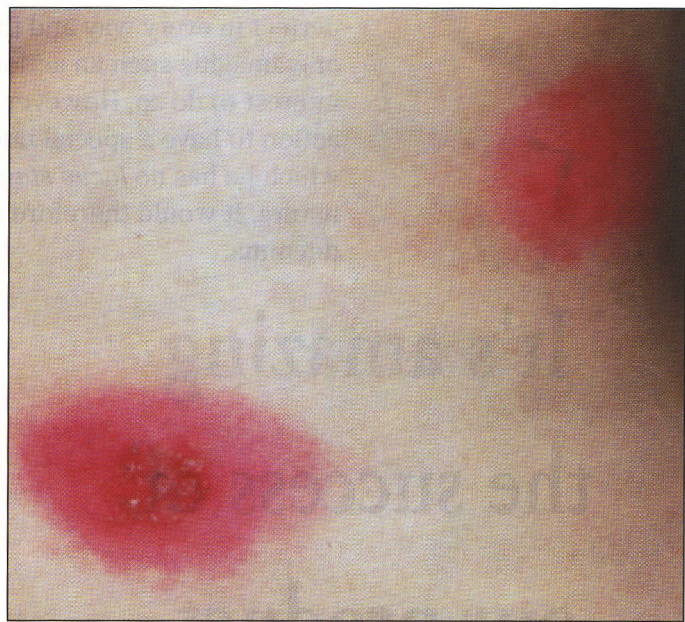

Bo: Letsels op 5/2/93 Onder: Letsels twee dae later

